

Kronen und Brücken

Veneers



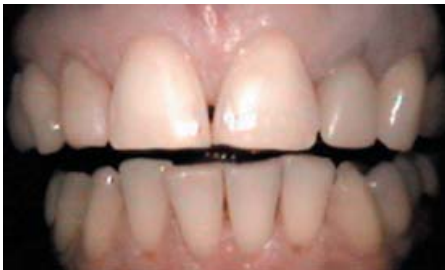

Veneer vorher



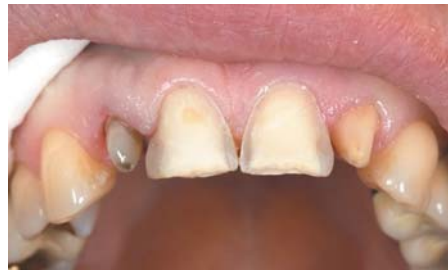

Veneer Präp: Zahn 12 ist devital, daher dunkel, Zahn 22 vital. Es werden entsprechend verschiedene Opazitäten angefertigt.



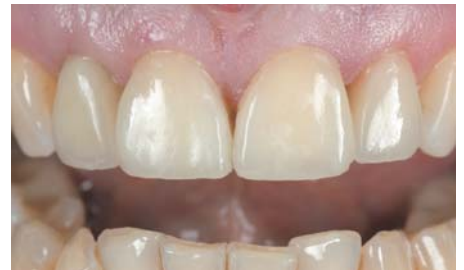

Veneer nachher

Inlays

Vollkeramische Füllungen aus Presskeramik oder Fräskeramik

Goldinlays

Galvanoinlays



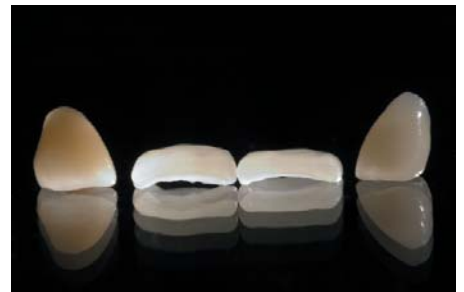

Veneerschalen: Deutlich sichtbar die verschiedenen Opazitäten links und rechts

Metallkeramik



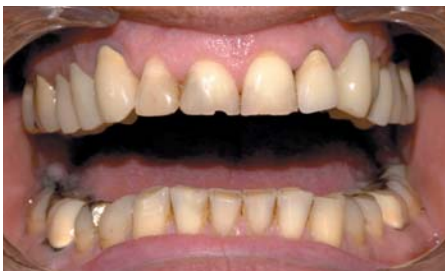

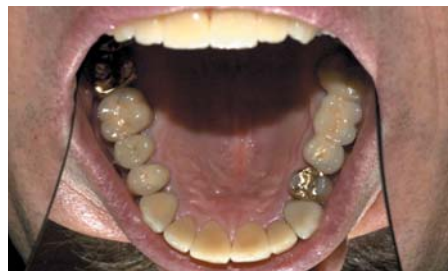

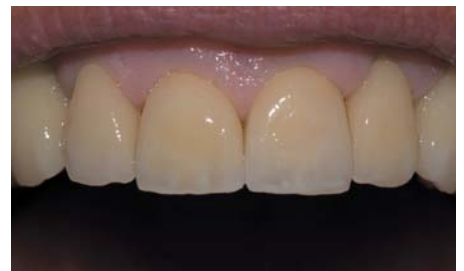

In der Front wurde von 13 nach 23 Vollkeramik gewählt, von 14 nach 16 sind Metallkeramikronen und von 25 nach 27 wurde eine Metallkeramikbrücke gefertigt.

sehen . fühlen . erleben

www.ZahntechnikJaneczek.com

Vollkeramikkronen



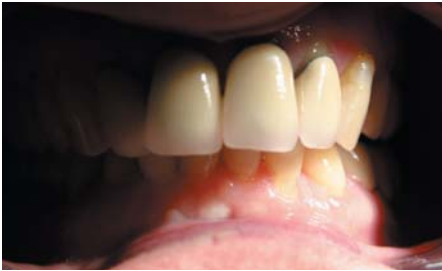

Insufiziente Metallkeramikkronen mit freiliegenden Zahnhälsen



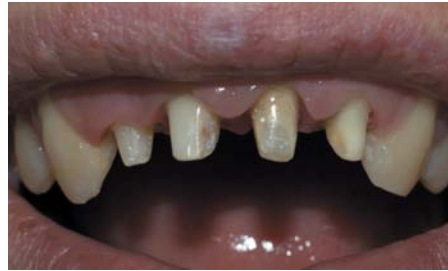

Präparation der Frontzähne



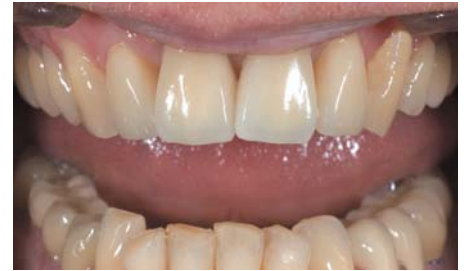

Fertig eingegliederte Vollkeramikkronen.



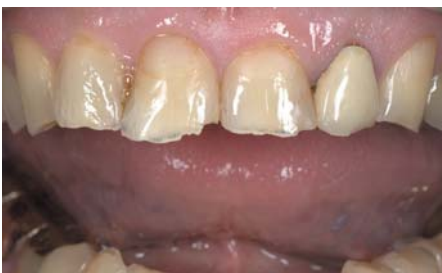

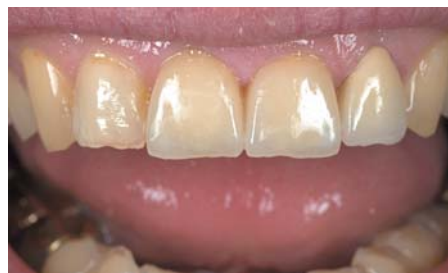

Es wurden die Zähne 13, 11-23 versorgt. Die Zähne 13 und 23 wurden die Eckzahnspitzen mit Veneers versorgt um wieder eine Eckzahnführung zu bekommen. 11 und 21 bekamen Vollkeramikkronen. Der Zahn 22 wurde mit einer Zirkoniumoxidkrone versorgt.



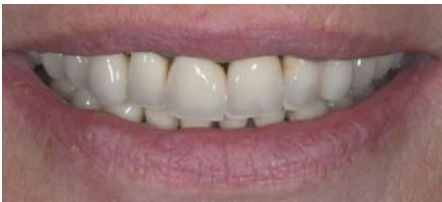

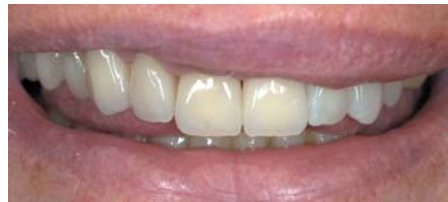

Der gesamte Oberkiefer wurde mit Vollkeramikkronen versorgt.